



全日病 S-QUE 看護師特定行為研修

疾病・臨床病態概論

共通科目



主要疾患の病態と臨床診断・治療の概論 演習（2）

群星沖縄臨床研修センター

徳田 安春 氏

主要疾患の病態と
臨床診断・治療の概論 演習（2）

急性心筋梗塞・脳卒中

群星沖縄臨床研修センター
徳田安春



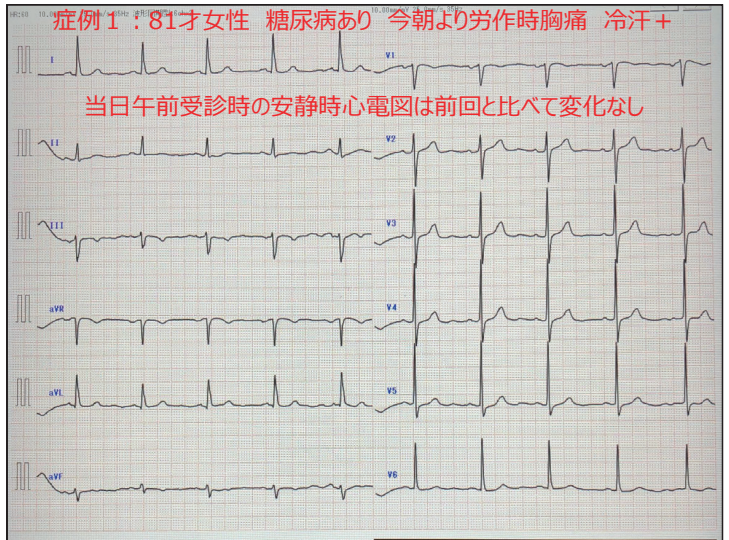

問題1：このケースでは受診時に
何分以内に心電図を取るべきか？

- ・個人ワーク



問題2：急性心筋梗塞の三大症状
を挙げよ

- ・個人ワーク



【症例2】 50歳代男性

（同僚・妻より）昼までは普通に仕事していた。昼食をとるため一旦自宅に帰宅した。昼食後に2回の嘔吐あり、胸部不快、悪寒も認めたため、仕事へ戻らず自宅にて安静。20時頃に妻が帰宅、いつもより受け答えが変な印象があり、救急外来へ連れてくる。

既往歴：特になし

喫煙：20本/日×36年 飲酒：泡盛2合/日

血圧180/76 脈拍60 呼吸20

SpO₂ 98%（室内空気） 体温37.1

【身体所見】

自発開眼あり質問には答えるが、

失見当識あり（時間× 場所× 人○ 状況×）

瞳孔径左右差なし 4=4 mm、対光反射+/+

項部硬直なし

筋力その他に異常なし

【検査所見】

血糖 213

心電図・胸部X線ポータブル：異常なし

問題3：このケースの意識状態は
どう表現すればよい？

- ・個人ワーク



問題4：このケースのバイタルサインで脳病変を示唆する所見は？

- ・グループワーク

